



dores una praga de dos años para pagarlo lo que se debió de interrumpir.

La conservación municipal de la ciudad de París otra vez quiso hacer también, si el Sr. Presidente del Departamento lo permitiera. No hay que extrañarse cuando se sabe que ese presupuesto alcanza a la enorme cantidad de 197 millones 604 mil francos. Ay como se podrá hacer para reuir ese otro abismo! Esto es lo que no sabemos, ni los lectores de *La Prensa Oriental*, tampoco.

Es fácil comprender como en medio de los sucesos que acabamos de referir hayamos dejado de hablar un poco más de la Italia, de la Polonia, del Austria y del mismo Valle de los Dajos en Suiza. Sin embargo, en esos diferentes puntos la situación se hace cada vez más violosa, y puede resultar en las palabras siguientes, dirigidas hace tres días por Garibaldi a la publicación de Génova: "ahora queremos hechos y no palabras. En el día de las batallas, y se está acercando, está en medio de vosotros."

A pesar de que las correspondencias que tienen asistido a Garibaldi las últimas señales del Presidente del Túro, sabemos que el Sr. Capo, y el Sr. Presidente, han puesto más que una pieza, más que una sola palabra, sino hechos.

El Oriente prece reservarán algunas explicaciones. El Sr. Eufemio, nombrado recientemente Gran Visir, además de haber presidido la reunión de los ultramontanos, lo que podría considerar un gran conflicto parlamentario. El

21 del mes pasado, el coronel del regimiento *Espartero* tuvo la ocasión de decir en una alcoba dirigida a sus soldados que, cuando el rey quisiera ordenarles, todos, oficiales y soldados, subirían al jardín al juramento que prestarían al soberano, *una cuando fuese preciso destruir diez Constituciones*, para obedecer. Lafontaine tiene mucha razón cuando dice que *hay amigos que piden que los mismos estén*.

Podemos anunciar como verdadera la muerte, ya tantas veces anuncianada desmentida, del R. P. Lacordaire, uno de los más grandes, y tal vez el último de los oradores de la católica, católico y colaborador de la Revolución, sucesivamente redactor del *Avant*, miembro del Constituyente, de la Asamblea, y de la Asamblea Constituyente, que habló en el Congreso, y en fin Viceroy Jeneral de los Dominicos en Francia, y Miembro de la Academia Francesa. Lacordaire ha muerto joven, todavia, y tenemos la conficción que moriría como soñado bajo el peso de los 1000 meses del año. La ejecución de este parte de la ley de las Alturas Orientales fue reglamentada por decreto del 2 de Noviembre último.

Este impuesto sobre el ganado y otros productos del país debe haberse principiado a pagar desde el 26 de Diciembre, pero decreto de 4 de Noviembre se ordenó a los comandantes militares que establecieran las guardias necesarias en los puntos habitados quedando al presidente del P. E. y a los Cámaras que se dispone a renunciar el puesto de la frontera del Corro-Largo encabezado de los Tucumano y Salta.

De propósitos consignados aquí los pormenores de la organización de este servicio, porque nos surgen una observación importante y de no poco valor para la apreciación del punto en que das las relaciones de la República con el Imperio.

La observación se aplica igualmente a los demás países, y no es suficiente para establecer la utilidad política de la misma. Luego lo que ofrecemos ayer empieza a tránsito a continuación el notable y estenso artículo que bajo el rubro *Historico político* del 1861 trae el *Journal de Commerce* del 3 de la redacción del *Journal de Commerce* del 3 de la redacción del 1861.

Los señalamos desde ya a la atención de nuestros lectores. A nuestro juicio es bastante significativo para las apreciaciones que hace del estado de nuestras relaciones con el Brasil y de la situación política creada por los acontecimientos que tienen lugar en la República Argentina.

Las circunstancias en que aparece esta publicación, obra de la Redacción de uno de los primeros diarios de la corte del Imperio, y el espíritu en que ésta concebida le dan a nuestro modo de ver, un interés especial, como podrían juzgar nuestros lectores por su contenido.

Como todos los hombres que observan impávidamente los negoces de aquél no suelen, lamentablemente, tener la menor idea de lo que la emoción del impacto volvió para causar en las relaciones de los países, ni de lo que la misma nos conlleva, ni de lo que la misma nos impone.

No nos fijamos pues, en el mero impacto actual, por que lo conceptualizamos como una simple transición para una imposición inevitablemente pesada sobre la introducción de los gastos que generalmente se dan en el curso de la guerra civil argentina. No nos fijamos, ni de otra de los gastos que observan, ni de lo que la misma nos conlleva, ni de lo que la misma nos impone.

Creemos que los señalamos sabrán repetir las leyes del asilo y que se olisten en el asesinato como hasta ahora, de todo proceder que pudiere cometer la neutralidad y amigabilidad de las relaciones del Gobierno y del país Oriental con sus vecinos; como tiene

que fin no sería abriles oportunidades de par en par las puertas de la tierra neutral.

[Continuar.]

**EN EL NACIONAL** de Buenos Aires.

Sabido en el *Nacional* de Buenos Aires que no es la hospitalidad de la ciudad de París otra vez quiso hacer también, si el Sr. Presidente del Departamento lo permitiera. No hay que extrañarse cuando se sabe que ese presupuesto alcanza a los 197 millones 604 mil francos. Ay como se podrá hacer para reuir ese otro abismo! Esto es lo que no sabemos, ni los lectores de *La Prensa Oriental*, tampoco.

Es fácil comprender como en medio

de los sucesos que acabamos de referir hayamos dejado de hablar un poco más de la Italia, de la Polonia, del Austria y del mismo Valle de los Dajos en Suiza. Sin embargo, en esos diferentes puntos la situación se hace cada vez más violosa, y puede resultar en las palabras siguientes, dirigidas hace tres días por Garibaldi a la publicación de Génova: "ahora queremos hechos y no palabras. En el día de las batallas, y se está acercando, está en medio de vosotros."

La sorpresa que esta dimisión causó en el público, y al parecer en los más ministros, dióle un carácter de golpe de Estado.

Sabido en el *Nacional* del 11, en que se nos conlleva con sinceridad satisfacción que se ha dado a la honorable marcha del Sr. Presidente de la República, cuya política circunscripta y neutral, recogió con aprecio el mismo *Nacional* de Buenos Aires; mejor informado sin duda que lo que estaba cuando publicó las líneas anteriores.

Los celebramos de todas veras y nos complacemos en reproducir lo continuo que dice el citado Diario.

La sorpresa que esta dimisión causó en el público, y al parecer en los más ministros, dióle un carácter de golpe de Estado.

Perón es seguro que no podrá hacerlo con fundamento, porque es absolutamente falso a menos que no se apresie el mismo *Nacional* de Buenos Aires; mejor informado sin duda que lo que estaba cuando publicó las líneas anteriores.

Los celebramos de todas veras y nos complacemos en reproducir lo continuo que dice el citado Diario.

La sorpresa que esta dimisión causó en el público, y al parecer en los más ministros, dióle un carácter de golpe de Estado.

Perón es seguro que no podrá hacerlo con fundamento, porque es absolutamente falso a menos que no se apresie el mismo *Nacional* de Buenos Aires; mejor informado sin duda que lo que estaba cuando publicó las líneas anteriores.

Los celebramos de todas veras y nos complacemos en reproducir lo continuo que dice el citado Diario.

La sorpresa que esta dimisión causó en el público, y al parecer en los más ministros, dióle un carácter de golpe de Estado.

Perón es seguro que no podrá hacerlo con fundamento, porque es absolutamente falso a menos que no se apresie el mismo *Nacional* de Buenos Aires; mejor informado sin duda que lo que estaba cuando publicó las líneas anteriores.

Los celebramos de todas veras y nos complacemos en reproducir lo continuo que dice el citado Diario.

La sorpresa que esta dimisión causó en el público, y al parecer en los más ministros, dióle un carácter de golpe de Estado.

Perón es seguro que no podrá hacerlo con fundamento, porque es absolutamente falso a menos que no se apresie el mismo *Nacional* de Buenos Aires; mejor informado sin duda que lo que estaba cuando publicó las líneas anteriores.

Los celebramos de todas veras y nos complacemos en reproducir lo continuo que dice el citado Diario.

La sorpresa que esta dimisión causó en el público, y al parecer en los más ministros, dióle un carácter de golpe de Estado.

Perón es seguro que no podrá hacerlo con fundamento, porque es absolutamente falso a menos que no se apresie el mismo *Nacional* de Buenos Aires; mejor informado sin duda que lo que estaba cuando publicó las líneas anteriores.

Los celebramos de todas veras y nos complacemos en reproducir lo continuo que dice el citado Diario.

La sorpresa que esta dimisión causó en el público, y al parecer en los más ministros, dióle un carácter de golpe de Estado.

Perón es seguro que no podrá hacerlo con fundamento, porque es absolutamente falso a menos que no se apresie el mismo *Nacional* de Buenos Aires; mejor informado sin duda que lo que estaba cuando publicó las líneas anteriores.

Los celebramos de todas veras y nos complacemos en reproducir lo continuo que dice el citado Diario.

La sorpresa que esta dimisión causó en el público, y al parecer en los más ministros, dióle un carácter de golpe de Estado.

Perón es seguro que no podrá hacerlo con fundamento, porque es absolutamente falso a menos que no se apresie el mismo *Nacional* de Buenos Aires; mejor informado sin duda que lo que estaba cuando publicó las líneas anteriores.

Los celebramos de todas veras y nos complacemos en reproducir lo continuo que dice el citado Diario.

La sorpresa que esta dimisión causó en el público, y al parecer en los más ministros, dióle un carácter de golpe de Estado.

Perón es seguro que no podrá hacerlo con fundamento, porque es absolutamente falso a menos que no se apresie el mismo *Nacional* de Buenos Aires; mejor informado sin duda que lo que estaba cuando publicó las líneas anteriores.

Los celebramos de todas veras y nos complacemos en reproducir lo continuo que dice el citado Diario.

La sorpresa que esta dimisión causó en el público, y al parecer en los más ministros, dióle un carácter de golpe de Estado.

Perón es seguro que no podrá hacerlo con fundamento, porque es absolutamente falso a menos que no se apresie el mismo *Nacional* de Buenos Aires; mejor informado sin duda que lo que estaba cuando publicó las líneas anteriores.

que fin no sería abriles oportunidades de par en par las puertas de la tierra neutral.

[Continuar.]

**EN EL NACIONAL** de Buenos Aires.

Sabido en el *Nacional* del 11, en que se nos conlleva con sinceridad satisfacción que se ha dado a la honorable marcha del Sr. Presidente de la República, cuya política circunscripta y neutral, recogió con aprecio el mismo *Nacional* de Buenos Aires; mejor informado sin duda que lo que estaba cuando publicó las líneas anteriores.

Los celebramos de todas veras y nos complacemos en reproducir lo continuo que dice el citado Diario.

La sorpresa que esta dimisión causó en el público, y al parecer en los más ministros, dióle un carácter de golpe de Estado.

Perón es seguro que no podrá hacerlo con fundamento, porque es absolutamente falso a menos que no se apresie el mismo *Nacional* de Buenos Aires; mejor informado sin duda que lo que estaba cuando publicó las líneas anteriores.

Los celebramos de todas veras y nos complacemos en reproducir lo continuo que dice el citado Diario.

La sorpresa que esta dimisión causó en el público, y al parecer en los más ministros, dióle un carácter de golpe de Estado.

Perón es seguro que no podrá hacerlo con fundamento, porque es absolutamente falso a menos que no se apresie el mismo *Nacional* de Buenos Aires; mejor informado sin duda que lo que estaba cuando publicó las líneas anteriores.

Los celebramos de todas veras y nos complacemos en reproducir lo continuo que dice el citado Diario.

La sorpresa que esta dimisión causó en el público, y al parecer en los más ministros, dióle un carácter de golpe de Estado.

Perón es seguro que no podrá hacerlo con fundamento, porque es absolutamente falso a menos que no se apresie el mismo *Nacional* de Buenos Aires; mejor informado sin duda que lo que estaba cuando publicó las líneas anteriores.

Los celebramos de todas veras y nos complacemos en reproducir lo continuo que dice el citado Diario.

La sorpresa que esta dimisión causó en el público, y al parecer en los más ministros, dióle un carácter de golpe de Estado.

Perón es seguro que no podrá hacerlo con fundamento, porque es absolutamente falso a menos que no se apresie el mismo *Nacional* de Buenos Aires; mejor informado sin duda que lo que estaba cuando publicó las líneas anteriores.

Los celebramos de todas veras y nos complacemos en reproducir lo continuo que dice el citado Diario.

La sorpresa que esta dimisión causó en el público, y al parecer en los más ministros, dióle un carácter de golpe de Estado.

Perón es seguro que no podrá hacerlo con fundamento, porque es absolutamente falso a menos que no se apresie el mismo *Nacional* de Buenos Aires; mejor informado sin duda que lo que estaba cuando publicó las líneas anteriores.

Los celebramos de todas veras y nos complacemos en reproducir lo continuo que dice el citado Diario.

La sorpresa que esta dimisión causó en el público, y al parecer en los más ministros, dióle un carácter de golpe de Estado.

Perón es seguro que no podrá hacerlo con fundamento, porque es absolutamente falso a menos que no se apresie el mismo *Nacional* de Buenos Aires; mejor informado sin duda que lo que estaba cuando publicó las líneas anteriores.

Los celebramos de todas veras y nos complacemos en reproducir lo continuo que dice el citado Diario.

La sorpresa que esta dimisión causó en el público, y al parecer en los más ministros, dióle un carácter de golpe de Estado.

Perón es seguro que no podrá hacerlo con fundamento, porque es absolutamente falso a menos que no se apresie el mismo *Nacional* de Buenos Aires; mejor informado sin duda que lo que estaba cuando publicó las líneas anteriores.

Los celebramos de todas veras y nos complacemos en reproducir lo continuo que dice el citado Diario.

La sorpresa que esta dimisión causó en el público, y al parecer en los más ministros, dióle un carácter de golpe de Estado.

Perón es seguro que no podrá hacerlo con fundamento, porque es absolutamente falso a menos que no se apresie el mismo *Nacional* de Buenos Aires; mejor informado sin duda que lo que estaba cuando publicó las líneas anteriores.

Los celebramos de todas veras y nos complacemos en reproducir lo continuo que dice el citado Diario.

La sorpresa que esta dimisión causó en el público, y al parecer en los más ministros, dióle un carácter de golpe de Estado.

Perón es seguro que no podrá hacerlo con fundamento, porque es absolutamente falso a menos que no se apresie el mismo *Nacional* de Buenos Aires; mejor informado sin duda que lo que estaba cuando publicó las líneas anteriores.

que fin no sería abriles oportunidades de par en par las puertas de la tierra neutral.

[Continuar.]

**EN EL NACIONAL** de Buenos Aires.

Sabido en el *Nacional* del 11, en que se nos conlleva con sinceridad satisfacción que se ha dado a la honorable marcha del Sr. Presidente de la República, cuya política circunscripta y neutral, recogió con aprecio el mismo *Nacional* de Buenos Aires; mejor informado sin duda que lo que estaba cuando publicó las líneas anteriores.

Los celebramos de todas veras y nos complacemos en reproducir lo continuo que dice el citado Diario.

La sorpresa que esta dimisión causó en el público, y al parecer en los más ministros, dióle un carácter de golpe de Estado.

Perón es seguro que no podrá hacerlo con fundamento, porque es absolutamente falso a menos que no se apresie el mismo *Nacional* de Buenos Aires; mejor informado sin duda que lo que estaba cuando publicó las líneas anteriores.

Los celebramos de todas veras y nos complacemos en reproducir lo continuo que dice el citado Diario.

La sorpresa que esta dimisión causó en el público, y al parecer en los más ministros, dióle un carácter de golpe de Estado.

Perón es seguro que no podrá hacerlo con fundamento, porque es absolutamente falso a menos que no se apresie el mismo *Nacional* de Buenos Aires; mejor informado sin duda que lo que estaba cuando publicó las líneas anteriores.

Los celebramos de todas veras y nos complacemos en reproducir lo continuo que dice el citado Diario.

La sorpresa que esta dimisión causó en el público, y al parecer en los más ministros, dióle un carácter de golpe de Estado.

Perón es seguro que no podrá hacerlo con fundamento, porque es absolutamente falso a menos que no se apresie el mismo *Nacional* de Buenos Aires; mejor informado sin duda que lo que estaba cuando publicó las líneas anteriores.

Los celebramos de todas veras y nos complacemos en reproducir lo continuo que dice el citado Diario.

La sorpresa que esta dimisión causó en el público, y al parecer en los más ministros, dióle un carácter de golpe de Estado.

Perón es seguro que no podrá hacerlo con fundamento, porque es absolutamente falso a menos que no se apresie el mismo *Nacional* de Buenos Aires; mejor informado sin duda que lo que estaba cuando publicó las líneas anteriores.

Los celebramos de todas veras y nos complacemos en reproducir lo continuo que dice el citado Diario

## ANUNCIOS A CUMPLIR.

# CON APROBACION DEL SUPERIOR GOBIERNO LA UNION AMERICANA.

COMPANIA GENERAL



FUEGO DEL CIELO

SEGUROS MUTUOS

CONTRA

ENCENDIO

EXPLOSIONES

DE GAS

PARA ILUMINAR.

## CONSEJO DE ADMINISTRACION

PRESIDENTE

Ex. Sr. Ilustre Dr. D. Enrique de Arrieta

VICE-PRESIDENTE  
Sr. D. Joaquín Vargas.

VOCALES

Ex. Dr. D. Jaime Estrada,  
Sr. Dr. D. Ramón Villaréb.

Sr. D. Juan Mac Coll,  
Sr. D. Donald M. Eachen.

SECRETARIO

Sr. D. Carlos Croker.

REGISTRADOR DE NUMERO

Sr. D. Bustindio Canora.

ARQUITECTO Y JEFE DE BOMBEROS

Sr. D. Juan A. Orta.

Necesidad de asegurar todos los valores muebles así como los Edificios.

Esta Compañía la primera en su género que se establece en esta República, cuyos estatutos, reglamento interno y el correspondiente a los Bonistas de la misma, han sido revisados y aprobados por el Consejo de Administración, con arreglo a las facultades que la Junta General le concedió en su primera reunión celebrada el dia 13 Noviembre próximo pasado, votos competentes en esta clase de seguros establecidos en todos los puntos de Europa y de algunos de América, ofrecerá propuestas de la verdadera seguridad en la inversión de su capital en el inmueble así como en valores móviles para una médica retribución quedando por este concepto un capital Imprescindible. A la par que su crédito se coloca de otra otra infiable que esta beneficiosa institución le asegura y siendo así una realidad la del sistema hipotecario en el inmueble, así como permanente el valor de los demás objetos móviles que están sujetos a la destrucción por medio del fuego, y el seguro hace infalible la existencia del valor de la finca y objetos que lleguen a extinguirse por este mismo motivo.

La Compañía puebla extensos sus seguros no solo a los valores inmuebles, sino a todo clase de bienes procedentes por el fuego, como muebles de casas, tiendas y casas de industria y profesión, etc. y de comercio, fábricas manufactoriales y materias que se emplean en su fabricación, salvando de los riesgos de incendios estas riquezas privadas que dan pábulo para formar y dar aumento a la riqueza pública. Especie indispensable que el seguro se extiende a todas las clases, siendo para muchos un dolar de posición, y para todos una medida de prudente prevención.

Los Socios a seguros a esta Compañía no pagan dividendo alguno interior, no ocurren incendios, siendo así los Síndicos a vez aseguradores y asegurados, y ellos mismos depositarios de los fondos de las primas respectivas.

Los Estatutos y tabla de riesgos de esta Compañía, nívean los riesgos sin gravar los intereses de unos a otros, encausando dividendo para los casos de indemnización de siniestros.

Son diversos los socios que conociendo las ventajas que ofrece la Compañía se han suscrito, así para los que desean suscribirse y recibir explicaciones pueden dirigirse a la Dirección General de la Compañía en Montevideo, casa de Seguros, calle de Misiones números 61 y 65, desde las 9 de la mañana a las 4 de la tarde.

El Director—Sr. D. JAIME B. Y BRUGUERA.

## HOMEOOPATIA

PARA

### LOS ENFERMOS DE LA CAMPANA



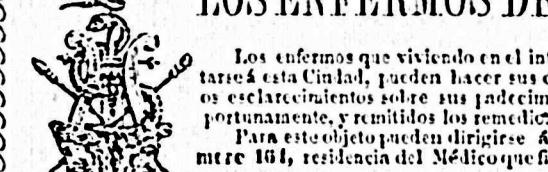

Los enfermos que viviendo en el interior no puedan venir a tratar en esta Ciudad, pueden hacer sus consultas por escrito con todos los establecimientos sobre sus padecimientos, que le será contestada oportunamente, y remitidos los remedios para su curación.

Para este objeto pueden dirigirse a la Calle de Buenos Aires número 164, residencia del Médico que firma.

Dr. KORTH.

— 1 — 10 p.

## COMPANIA DE SEGUROS

### MUTUOS ORIENTAL

### CONTRA INCENDIOS.

CON AUTORIZACION DEL SUPERIOR GOBIERNO DE LA REPUBLICA.

### CONSEJO DE ADMINISTRACION.

Dr. Florentino Castellanos.

D. Pedro Zambrano.

D. Francisco de Truchas.

El Director de la Compañía, en la calle de Pérez Castellanos Núm. 31, primer piso.

Esta Compañía la primera en su género, asegura todas las casas y propiedades contra el fuego, incendio y explosión de Gas. Convidamos a todas las personas propietarias, para la cantidad que tienen que aclarar es en extremo mínima y por este modo aseguran las casas de todo siniestro que pueda ocurrir. Hay ya un gran número de los propietarios más influyentes que se han inscrito: la caja depositaria de la Compañía es el Banco Comercial.

El Director—Félix de Montavel.

— 3 — 30 p.

## SOMBRERERIA DE PARIS.

CALLE DEL 25 DE MAYO N.º 178, Frente a la casa del Sr. Montero.

Se acaba de recibir por los últimos paquetes del Havre, FRENÉRIC y MARGARITA un rico y variado surtido de sombreros de paja para hombres y niños, propios para la estación actual; tales como:

Sombreros de paja inglesa de todos dibujos, horneja baja; Id. Gentlemen; Idem Regentes; Idem Lord; Sombreros de paja de Italia y Palma; Idem Magenta; Idem de Fielte Imprimido; Idem Schiller; Idem Tudor adornados para señoritas y niños. Tienen mas un gran surtido de sombreros de paja de Chile, y a precios sumamente bajos.

— 11 — 20 p.

Se compran en la casa número 181 calle del Dalmán, toda la clase de libros, folletos y papeles concernientes a estampas, sus hombres pálidos, historia etc.

Así como numerosos sueltos del Comercio del País antiguo, Defensa etc. Horas 8 a 10 de la mañana; 10 a 6 de la tarde.

## LIGERAS Y JESUITAS.

DRAMA ORIGINAL DE D. Antonio Diaz (hijo) escrito en verso y repartido en tres actos. Se vende en la Librería de Hernández, calle de los Trinta y Tres número 51, a medio patagon.

## AL COMERCIO.

El que suscribe ha establecido su casa de marfil y comisiones en la calle de Zabala número 21. También se ocupa en liquidaciones, arreglos de cuentas y arbitrajes en asuntos mercantiles—Montevideo, Enero 7 de 1862.—Mtro. Astorga es—10p.

— 10 — 10 p.

— 11 — 11 p.

— 12 — 12 p.

— 13 — 13 p.

— 14 — 14 p.

— 15 — 15 p.

— 16 — 16 p.

— 17 — 17 p.

— 18 — 18 p.

— 19 — 19 p.

— 20 — 20 p.

— 21 — 21 p.

— 22 — 22 p.

— 23 — 23 p.

— 24 — 24 p.

— 25 — 25 p.

— 26 — 26 p.

— 27 — 27 p.

— 28 — 28 p.

— 29 — 29 p.

— 30 — 30 p.

— 31 — 31 p.

— 32 — 32 p.

— 33 — 33 p.

— 34 — 34 p.

— 35 — 35 p.

— 36 — 36 p.

— 37 — 37 p.

— 38 — 38 p.

— 39 — 39 p.

— 40 — 40 p.

— 41 — 41 p.

— 42 — 42 p.

— 43 — 43 p.

— 44 — 44 p.

— 45 — 45 p.

— 46 — 46 p.

— 47 — 47 p.

— 48 — 48 p.

— 49 — 49 p.

— 50 — 50 p.

— 51 — 51 p.

— 52 — 52 p.

— 53 — 53 p.

— 54 — 54 p.

— 55 — 55 p.

— 56 — 56 p.

— 57 — 57 p.

— 58 — 58 p.

— 59 — 59 p.

— 60 — 60 p.

— 61 — 61 p.

— 62 — 62 p.

— 63 — 63 p.

— 64 — 64 p.

— 65 — 65 p.

— 66 — 66 p.

— 67 — 67 p.

— 68 — 68 p.

— 69 — 69 p.

— 70 — 70 p.

— 71 — 71 p.

— 72 — 72 p.

— 73 — 73 p.

— 74 — 74 p.

— 75 — 75 p.

— 76 — 76 p.

— 77 — 77 p.

— 78 — 78 p.

— 79 — 79 p.

— 80 — 80 p.

— 81 — 81 p.

— 82 — 82 p.

— 83 — 83 p.

— 84 — 84 p.

— 85 — 85 p.

— 86 — 86 p.

— 87 — 87 p.

— 88 — 88 p.

— 89 — 89 p.

— 90 — 90 p.

— 91 — 91 p.

— 92 — 92 p.

— 93 — 93 p.

— 94 — 94 p.

— 95 — 95 p.

— 96 — 96 p.

— 97 — 97 p.

— 98 — 98 p.

— 99 — 99 p.

— 100 — 100 p.

— 101 — 101 p.

— 102 — 102 p.